Aneurismas incidentales carotideo y vertebral. Tto con flow diverter evolve.

Aneurisma sacular paraoftálmico derecho.

Aneurisma sidewall situado en porción V3 de la arteria vertebral.

Septiembre 2019

-Hombre. 45 años

-Hallazgo incidental. Paciente con madre muerta por HSA.

Evolve 3 mm x 20 mm. (vertebral)

Evolve 4 mm x 20 mm. (carótida).
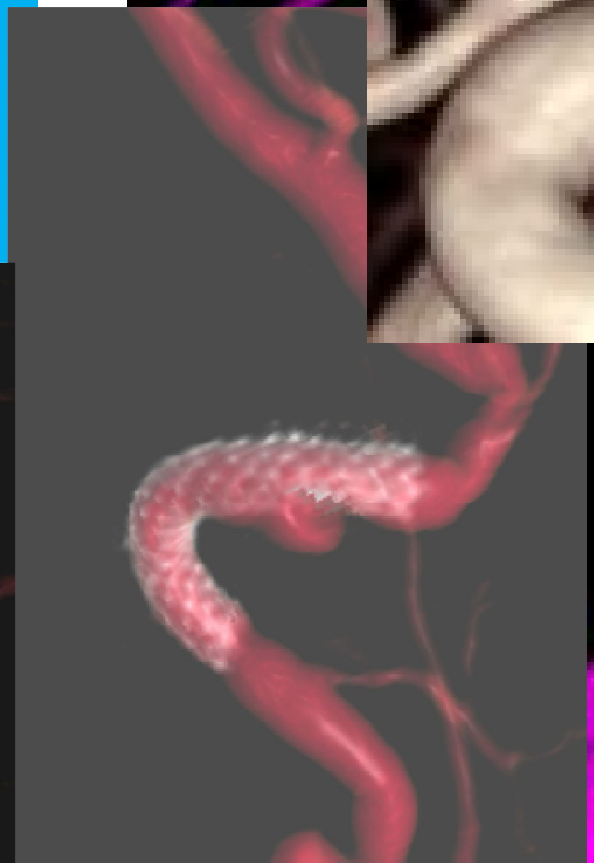
-Complicaciones (-)